

Mindre ensomhet?

Like før jul omtalte Aftenposten bisettelsen til en 83 år gammel kvinne. Ingen andre enn presten og begravelsesagenten var til stede. Mange tror at samfunnsutviklingen de siste årene har bidratt til økt ensomhet og sosial isolasjon. Anders Barstad finner i en ny doktoravhandling liten støtte for dette. På enkelte områder peker utviklingen i motsatt retning. I 1980 manglet 27 % av befolkningen en fortrolig venn, i 2002 var andelen 14 %, viser levekårsundersøkelser.



Charlotte Haug

Charlotte Haug
redaktør

Tidsskrift for Den norske legeforening

Legenes hus
Akersgata 2
Postboks 1152 Sentrum
0107 Oslo

Redaktør

Charlotte Haug

Medisinske redaktører

Are Brean
Michael Bretthauer
Odd Terje Brustugun
Trine B. Haugen
Åslaug Helland
Erlend Hem
Geir Jacobsen
Anne Kveim Lie
Siri Lunde
Preben Aavitsland

Redaksjonskomité

Guri Rørtveit (leder)
Lill-Tove Rasmussen Busund
Ola Dale
Karl Otto Nakken
Baard-Christian Schem
Annetine Staff
Terje Vigen
Marte Walstad

Faste medarbeidere

Anne Forus
Anne Langdalen
Guttorm Raknes
Jan Didrik Schjøtt
Kari Skinningsrud
Olav Spigset
Kari Tveito
Marit Tveito
Leiv Otto Watne
Ragnhild Ørstavik

Sentralbord 23 10 90 00
Redaksjon 23 10 90 50
Telefaks 23 10 90 40
www.tidsskriftet.no
E-post:
tidsskriftet@legeforeningen.no
nettredaksjonen@legeforeningen.no
annonser@legeforeningen.no

Redaksjonssjef

Anne Ringnes

Manuskriptredaktører

Åslaug Flo
Marit Fjellhaug Nylund
Raida Ødegaard

Bilredaktør

Anne Gitte Hertzberg

Redaksjonssekretærer

Jorunn B. Kvarme
Gunn Marit Seberg
Liv Thier

Nettredaksjonen

Nettredaktør Stine Bjerkestrand
Kari Ekelund
Eline Feiring
Ine E. Furulund
Gro Rabben
Tengel Sandtrø
Karin Wallin
Stein Runar Østigaard

Markedsseksjonen

Markedssjef Ellen Bye Knutsen
Anne-Britt Dahl
Mira Østbye

Ytterligere informasjon bakerst i bladet



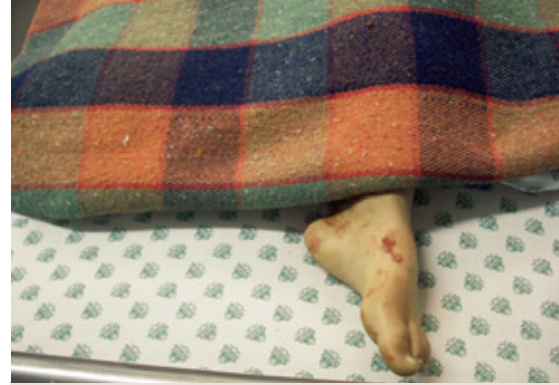

Foto NORWAC 2009

Bildet på forsiden er ett av flere fra Shifa-sykehuset som Tidsskriftet fikk tilsendt fra legene Mads Gilbert og Erik Fosse 4.1. 2009.

Det har bildeteksten:

En 12 år gammel gutt startet dagen i Gaza by med to bein, nå har han ett.

Se flere bilder i spalten Internasjonal medisin på side 198

Redaksjonen