Bobling i brystet



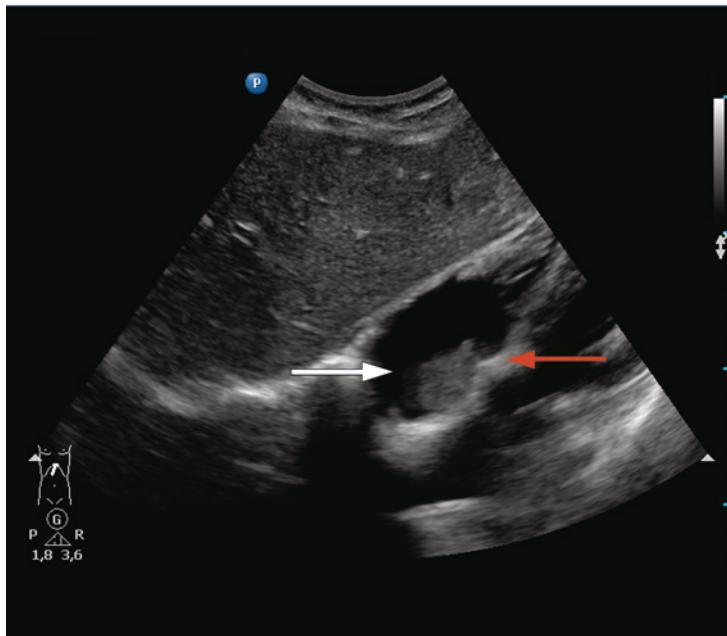

En kvinne i 50-årene kontaktet fastleggen fordi hun de siste tre månedene hadde hatt kortvarige anfall med urolig hjerte, kraftig puls og følelsen av «bobling i brystet». Hun kunne merke dette når hun endret stilling, men ikke i forbindelse med fysisk aktivitet.

Det var normale funn ved auskultasjon av hjerte og lunger og normalt puls, normalt blodtrykk, surstoffmetring og EKG. Ettersom fastleggen hadde ultralydutstyr, undersøkte han henne med en abdominal probe subkostalt. Han oppdaget da en moderat ekkorik tumor (hvit pil) i høyre atrium på 2 × 3 cm som var tilheftet septum (rød pil). Fastleggen kontaktet kardiolog ved lokalsykehuset med spørsmål om dette kunne være en trombe eller et myksom. Kardiologen undersøkte pasienten samme dag, og tumor ble bekreftet med ekkokardiografi og senere med MR cor, som ga mistanke om myksom eller sarkom. Pasienten ble operert ved universitetssykehus en måned senere, og diagnosen myksom ble bekreftet histologisk.

Myksom er en sjeldent og oftest godartet tumor. Lokalisert i høyre atrium kan symptomene være uspesifikke, som vekttap, feber, anemi og artralgi, før det kan oppstå alvorlige komplikasjoner som lungeemboli-

lisme eller hjertestans (1). Sykehistorien kunne ha vakt legens mistanke om at det forelå en behandlingstrengende lidelse, men pasienten ville neppe fått diagnosen like raskt dersom fastleggen ikke hadde hatt og behersket bruken av ultralydutstyr. Bruk av ultralyd i førstelinjetjenesten krever en undersøker med tilstrekkelig kunnskap om metoden og om hvordan negative eller positive funn skal brukes i den videre oppfølging av pasienten.

Pasienten har gitt samtykke til at artikkelen blir publisert.

Roald Borthne
roaldborthne@gmail.com
Aukra legekontor
Aukra

Arne Lied
Medisinsk avdeling
Molde sjukehus

Asbjørn Karevold
Klinikk for thoraxkirurgi
St. Olavs hospital

Roald Borthne (f. 1953) er spesialist i allmennmedisin og samfunnsmedisin og kommune-

overlege i Aukra. Han er universitetslektor ved Institutt for samfunnsmedisin, Norges teknisk-naturvitenskapelige universitet.
Forfatter har fylt ut ICMJE-skjemaet og oppgir ingen interessekonflikter.

Arne Lied (f. 1955) er spesialist i indremedisin og kardiologi og overlege.
Forfatter har fylt ut ICMJE-skjemaet og oppgir ingen interessekonflikter.

Asbjørn Karevold (f. 1951) er klinikksjef og avdelingsoverlege.
Forfatter har fylt ut ICMJE-skjemaet og oppgir ingen interessekonflikter.

Litteratur

1. Kuon E, Kreplin M, Weiss W et al. The challenge presented by right atrial myxoma. Herz 2004; 29: 702–9.

Mottatt 26.8. 2013, første revisjon innsendt 29.10. 2013, godkjent 31.10. 2013. Redaktør: Sigurd Høye.

  Engelsk oversettelse på www.tidsskriftet.no

  Video på www.tidsskriftet.no